## LA NEURALGIE PUDENDALE EN IMAGE

**Anatomie du canal pudendal :**  
vaisseaux pudendaux internes, satellites du nerf,  
visualisés dans le canal inter-ligamentaire et le canal d'Alcock.



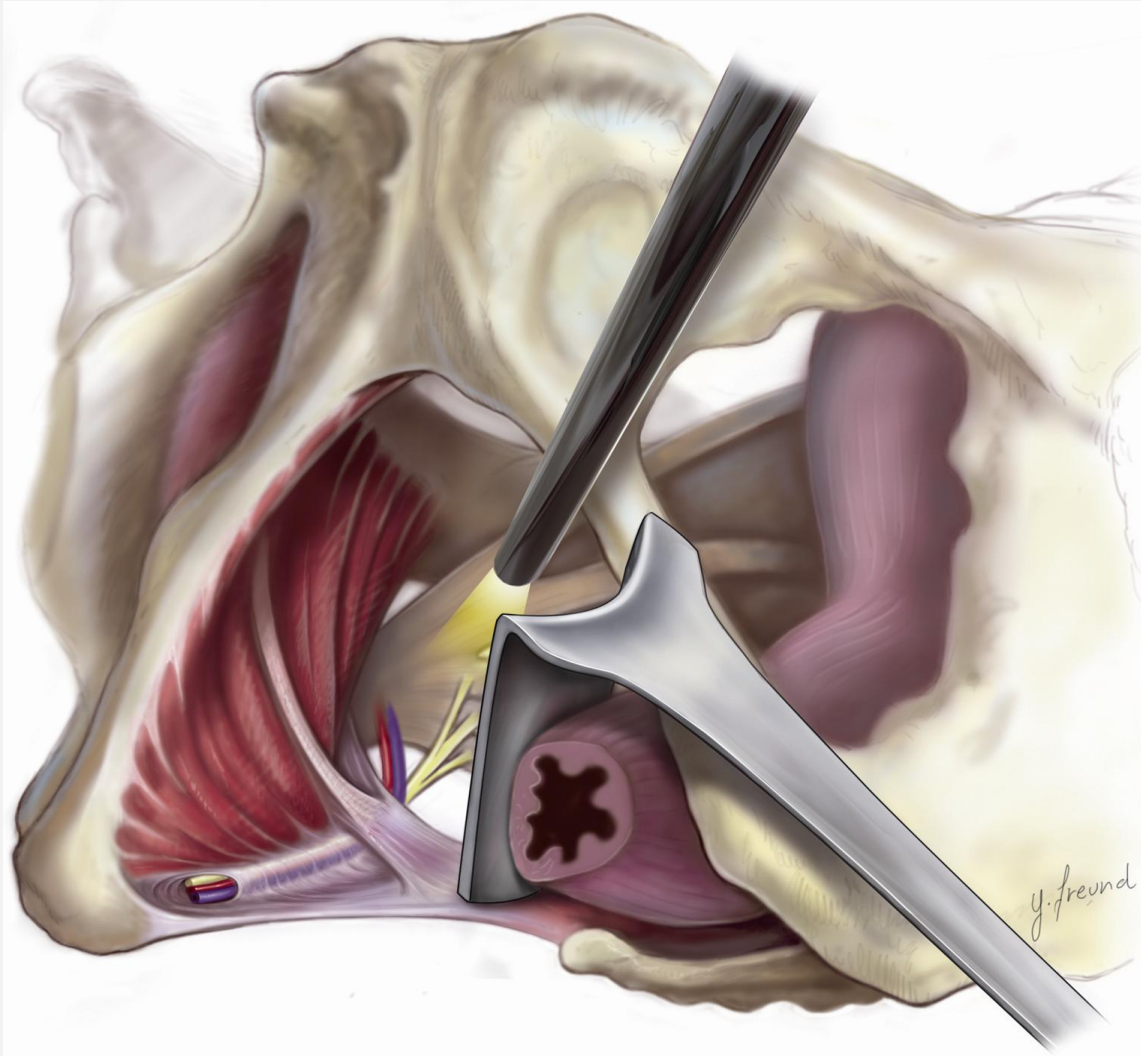

Avec l'aimable autorisation du Docteur Eric Bautrant ®

*Docteur Murielle Mollo, Aix-en-Provence, France*